Ολική οδοντοστοιχια της άνω γνάθου ως πρώτη φάση στην ολική στοματική αποκατάσταση



Ηρακλής Καρκαζής
Ομότ. Καθηγητής Κινητής Προσθετικής ΕΚΠΑ

Ασθενής ηλικίας 78 ετών περιπατητική, επικοινωνιακή και με ελεγχόμενη και συνήθη για την ηλικία της παθολογία[1], προσέρχεται για κατασκευή ολικής οδοντοστοιχίας στην άνω γνάθο, περίπου δύο μήνες (με βάση το ιστορικό) μετά την αφαίρεση ακίνητων προσθετικών εργασιών.

Στην πρώτη συνεδρία, και για την επιτάχυνση της διαδικασίας λαμβάνεται αποτύπωμα με δισκάριο αλουμινίου και παχύρευστη σιλικόνη και κατασκευάζεται απευθείας βασική πλάκα με κέρινο ύψος αρθρώσεως ***(Εικ. 1)***.

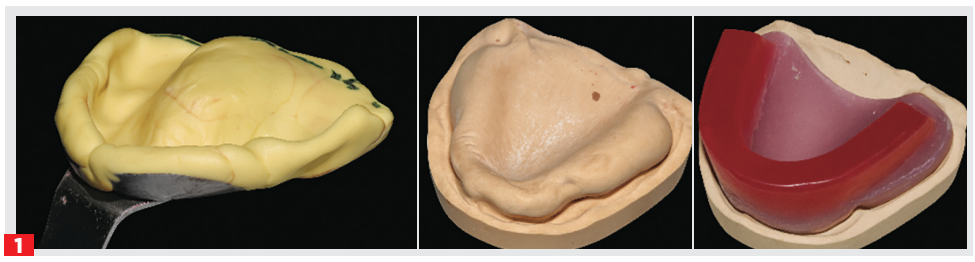
Το μασητικό επίπεδο της ΟΟ θα ορισθεί με βάση εξωστοματικά και ενδοστοματικά σημεία αναφοράς (επίπεδο Camper, αισθητική άνω χείλους, γωνίες του στόματος, θέση γλώσσας σε ανάπαυση, οπισθογόμφιο προσκεφάλαιο, μεσογναθική απόσταση) και στη συνέχεια θα αποτελέσει επίπεδο αναφοράς για την σε δεύτερο χρόνο αποκατάσταση και του κάτω ανισόπεδου οδοντικού τόξου[2] ***(Εικ. 2)***.

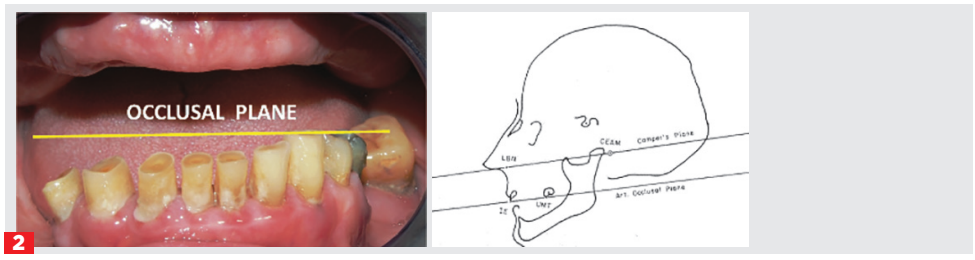
Ακολουθεί επιλογή και σύνταξη των δοντιών με βάση τις προσφερόμενες διαστάσεις και την αρωγή παλιών φωτογραφιών, κλινικός έλεγχος, διορθωτικό αποτύπωμα με ελαστικομερές υλικό μέσης ρευστότητας και όπτηση της οδοντοστοιχίας ***(Εικ. 3,4)***.

Παρά την άμεση αποκατάσταση της αισθητικής (κύριο αίτημα της ασθενούς) και λίγο αργότερα της φωνητικής λειτουργίας, η συνολική λειτουργική αποκατάσταση, συμπεριλαμβανομένης δηλαδή και της μάσησης, θα ολοκληρωθεί σε δεύτερο χρόνο με την αντιμετώπιση και του κάτω φραγμού.

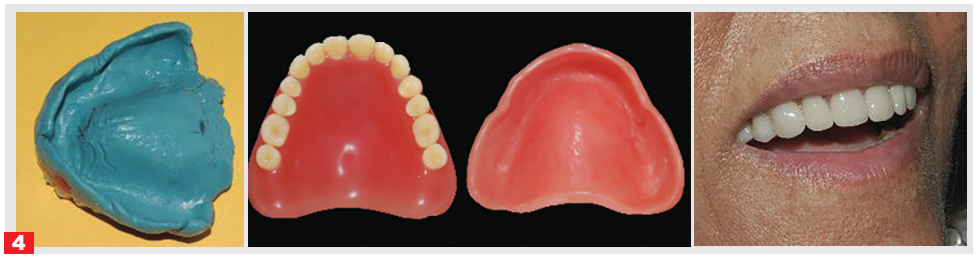
Κλινικές παρατηρήσεις (χωρίς όμως τη δέουσα ερευνητική τεκμηρίωση) έχουν δείξει ότι σε ορισμένες περιπτώσεις όπου το κύριο αίτημα του ηλικιωμένου ασθενή ικανοποιηθεί, οι επόμενες φάσεις αποκατάστασης και παρά τις συστάσεις μας, είτε αναβάλλονται είτε και ματαιώνονται. Οικονομικές δυσκολίες, αλλά και δυσκολίες μετακίνησης και συνεργασίας εξηγούν σε ένα βαθμό τις παραπάνω στάσεις των ασθενών αυτών.

Ο συγγραφέας δηλώνει την μη ύπαρξη σύγκρουσης συμφερόντων σε σχέση με το παρόν άρθρο.









Ενδεικτική βιβλιογραφία

1. Καρκαζής Η και Πολυζώης Γ. Εισαγωγή στη Γηροδοντιατρική και Γναθοπροσωπική Προσθετική, σελ. 141 Μπονισέλ Αθήνα 2002
2. H.C.Karkazis, G.L. Polyzois A study of the occlusal plane orientation in complete denture construction. J Oral Rehab 1987, Vol14, 399-404
3. Καρκαζής Η, Κοσιώνη Α. Ολική νωδότητα και ολικές οδοντοστοιχίες - Σύγχρονες απόψεις και εκπαιδευτικές τάσεις, Στοματολογία 2012,69(2): 39-46



ITI CURRICULUM

Μετεκπαιδευτικό πρόγραμμα εμφυτευματολογίας

Step-by-step Dental Implants

Βασική εκπαίδευση (Foundation Level)
- 3 μήνες διάρκεια
- 6 Θεματικές ενότητες
- 35 Γνωστικά αντικείμενα
- Online όλο το εκπαιδευτικό υλικό για εξατομικευμένο ρυθμό εκμάθησης
- 2 ημέρες Χειρουργικής και Προσθετικής πρακτικής άσκησης
- Online τελικές εξετάσεις
- ITI Certificate in Implant Dentistry: Foundation Level

Κλινική εμπειρία (Intermediate Level)
- 9 μήνες διάρκεια
- 10 ημέρες κλινικής άσκησης
- 8 ημέρες εργαστηριακής άσκησης και θεωρητικής ενημέρωσης
- 4 Θεματικές ενότητες θεωρητικής κατάρτισης
- 18 Γνωστικά αντικείμενα
- Online εκπαιδευτικό υλικό για εξατομικευμένο ρυθμό
- εκμάθησης
- Χειρουργική τοποθέτηση και προσθετική αποκατάσταση 5 εμφυτευμάτων σε ασθενείς
- Online τελικές εξετάσεις
- Παρουσίαση κλινικών περιστατικών
- ITI Certificate in Implant Therapy: Intermediate Level



Εγγραφές για τον νέο κύκλο σεμιναρίων

Για περισσότερες πληροφορίες και δηλώσεις συμμετοχής:
www.iti-implantology.webnode.gr